

4-3.22 11:10

# 術後記録 ⊕

3/21

with W

turn 術後  
ニニ1年 ⊕

⊙ ⊙ 5P  
左肋骨 3P.

事故 本日の支払いご自身の保険使用の事 (170)

⊙ 手術費  
(73,300)

c/s

⊕ back,

⊙ J35

⊙ ⊕ X1

De ⊙ ⊕

⊙ ⊕ X1

ND ⊙ ⊖

⊕ 570

Ap c/s ext →

⊕ 3P

mp mp  
(c/s ext ↓)

⊙ 3P

⊙ 検査

A) ⊕ c/s open

⊙ ⊕ back lipom (3%)

of c/s  
2014/11/11

この経過を、今後リハビリに利用できるように説明  
を、お時間をお伝えしたい。(E)

3-23

二人より、相手の保険会社が支払わないと言われ、  
自賠の10割支払うとの事電話がありました。毎日の  
診断書・明細書は、料金がかかるので、保補にしよう(120)

4-3.23 18:05

新たに痛みはし

リハビリ希望です

1/11 1st

左肋骨が辛いので、左肋骨のリハビリがしたいかと、  
首はよくなったので、おまじや書かなくていいかと  
よいことなのか。とおっしゃりました。(E)

0/35

C/S 1/11 not long

STTの開始は、早くして

59分

4-3.26 10:31

① 前回の後、変化は、P (1)と  
T (1)で、24日と、同じです。

相より、② リハビリも、希望は、おまじや

4-3.28 10:44

③ 刺のみ希望、変わりなし (120)

4-3.31

18:08

⑨ 本日はお休み /

C:0 上肢肩こり P(+)

左肘関節: ~~△~~ 3ヶ月経過 2ヶ月経過 1ヶ月経過 特異的 COP. 2ヶ月経過 P(+)

① 18 HP. SSP. MS 4

② 18 HP. SSP (1/10) 経過

③ ) 3P  
④ )

4-4-2 10:40

⑨ K35 /

4-4-4 9:35

⑨ K35 /

4-4-8 18:15

⑨ 本日はお休み /

首よくなったが 肩のリハビリしなくて良いと思う

背中のみリハビリ希望 出来た (170)

⑨ K35 /

↓  
日本人背中の SSP のおでよいおでよです (20)

4-4.11 17:51

⑨ K35 /

首よくなった。背中痛み有る為、ほかにか受診することか

思ふかよくなったが 整骨院に通いたい (170)

C:0 胸おかし、 2ヶ月経過

左肘関節: 0, 12ヶ月経過 10ヶ月経過 8ヶ月経過 6ヶ月経過

胸の痛みあり

(20)

Dr. Q

ban star

自筆の刺し紙

貴院は当院の命  
責任持てね



4-4.14 18:06

① 17:00 /

② K35 /

4-4.20 17:55

③ GP /

<おみや希望 変更付ル (1700)

4-4.25 16:46

ご本人より良くなる為、本日通院を終了したいと申事。  
いいなりしてん。

(211.5)

C=0 納付済み

左肋骨:0 右手に:29(納付済み)

お納付済み、ご本人通院して下さるようお願い。  
○ 整形外科には、行かれました。  
○ 歯医者の診察も済ませました。(x?)

J/S ⑨

4.5.18

弁護士事務所、担当事務手塚様にTEL。  
診断書は1枚だがレントゲン2枚に対する点、総額が費用が  
1万円を超え、1万2000円前後に増える旨が伝達し、了承を得られた。(三つ)

4.5.21

河川法律事務所へ3月、4月分の診断書、説明書  
送りました。

(211.5)

ID

34622

4年4月11日

# 他覚所見

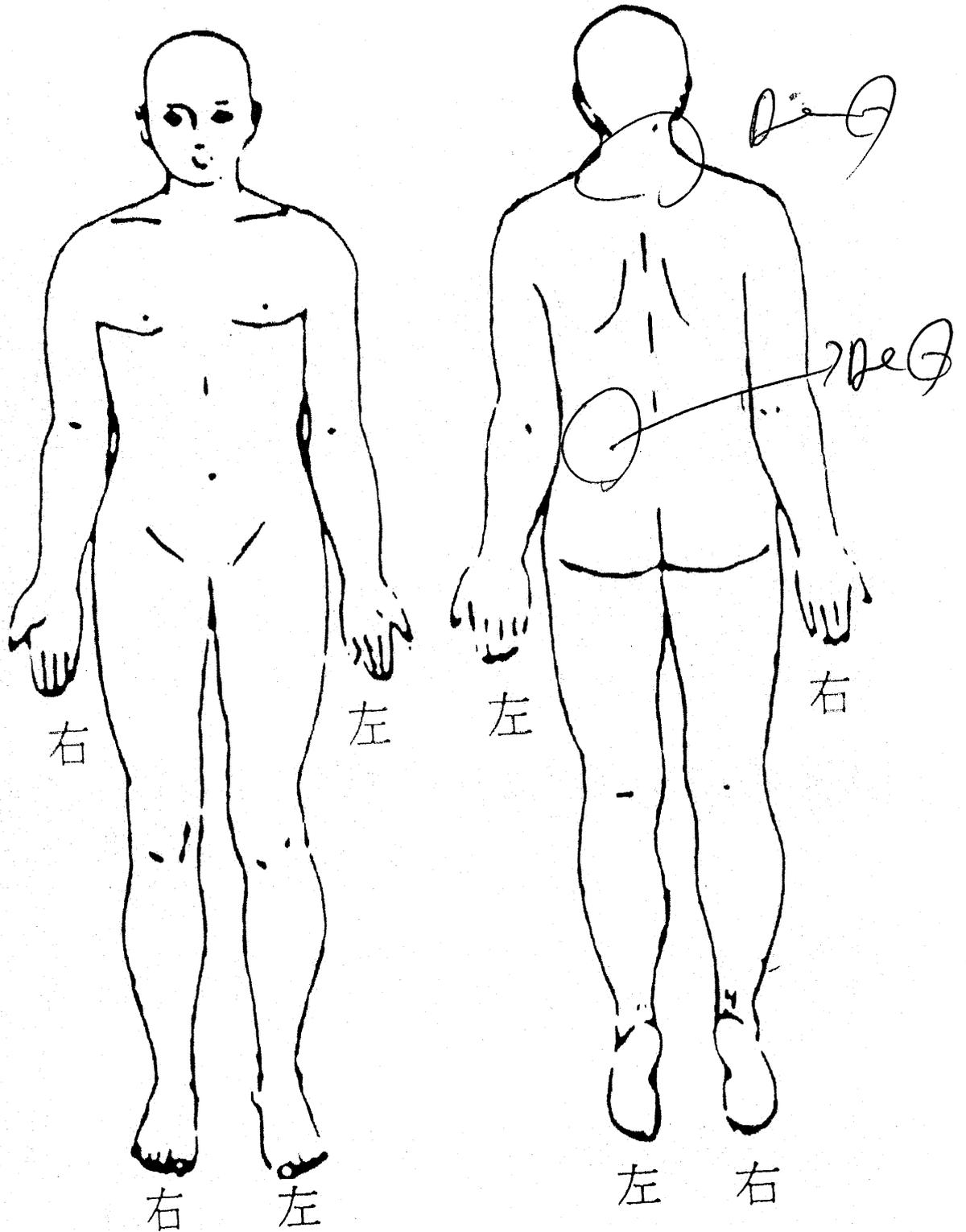

De=Druckempfindlichkeit(压痛)  
 scb=subcutaneous bleeding(皮下出血)

ID 24622

7年 3月23日

# 他覚所見



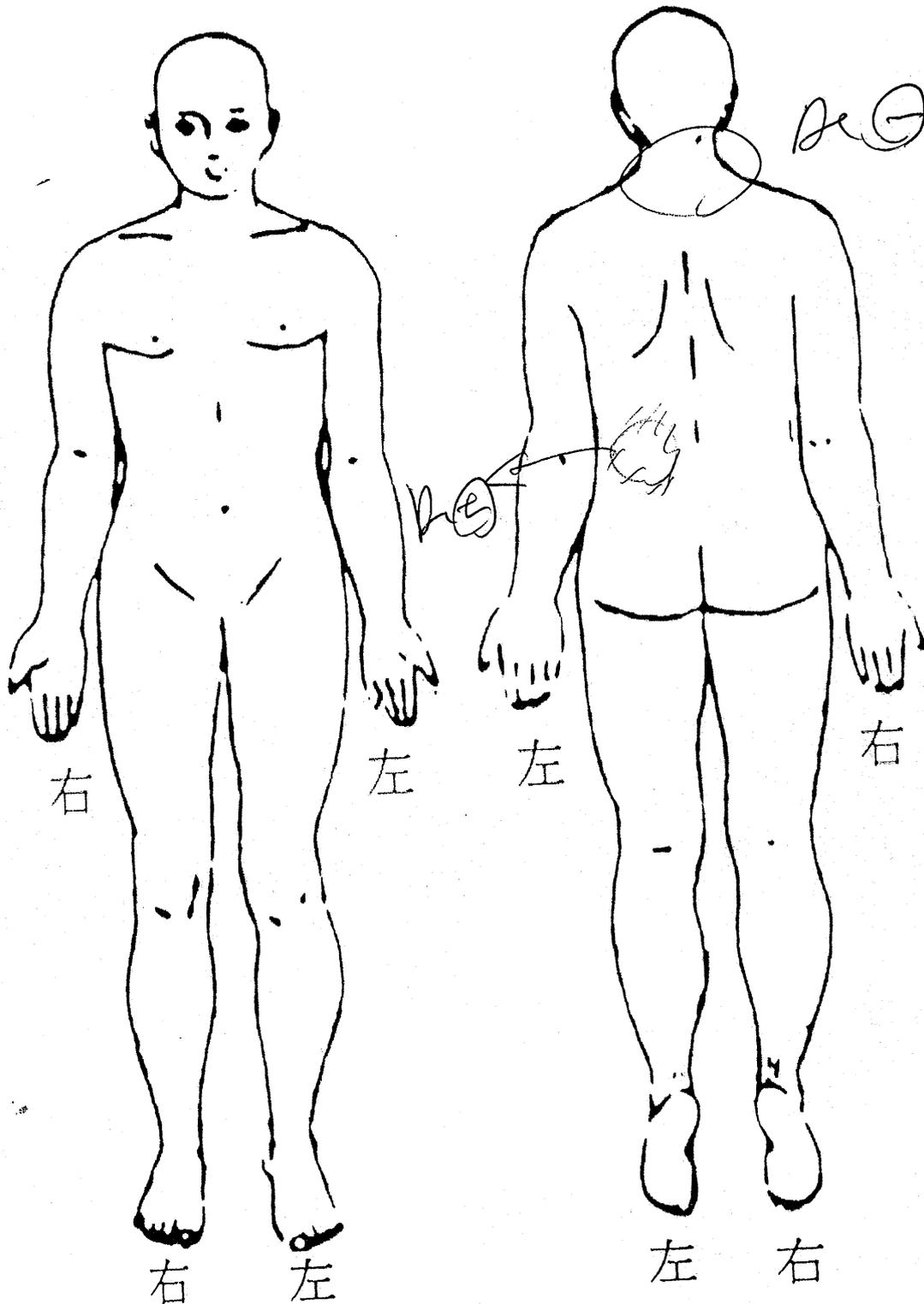

De=Druckempfindlichkeit(圧痛)  
scb=subcutaneous bleeding(皮下出血)

ID

34622

R4年 3月 22日

### 他覚所見



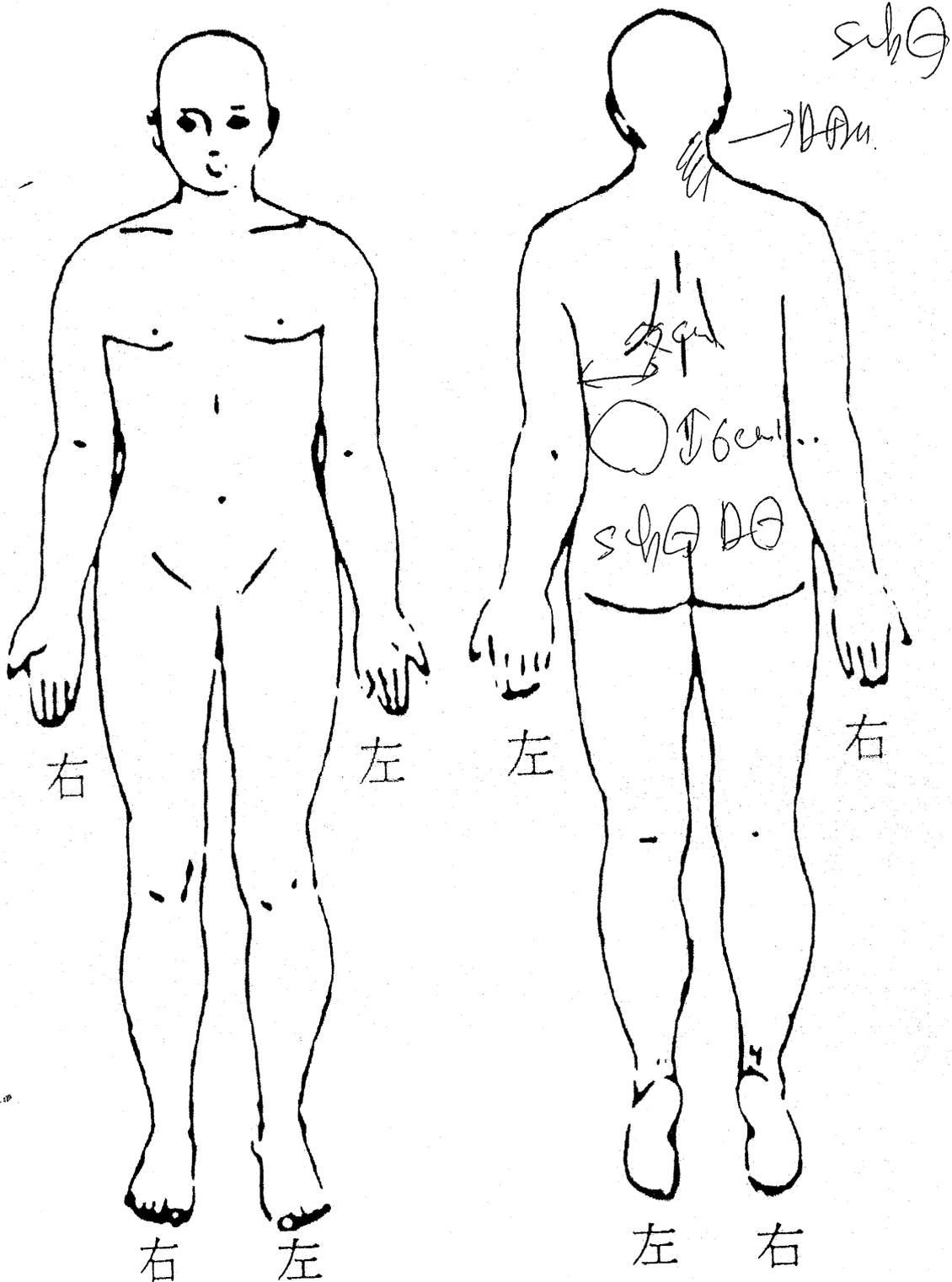

De=Druckempfindlichkeit(压痛)  
 scb=subcutaneous bleeding(皮下出血)

ID

34622

24年3月22日

反射	右	左
BTR	+	+
TTR	+	+
Hoffmann	—	—
PTR		
ATR		
Babinski		
P.clonus		
A.clonus		

Motor	右	左
Biceps brachii		
Triceps brachii	✓	✓
Wrist extensors	✓	✓
Wrist flexors	✓	✓
10s	✓	✓
Quad		✓
TA		
EHL		
FHL		

Ect	右	左
Dorsal artery		
SLR		
FNST		

	右	左
Jackson	—	—
Spurling	—	—

感覺系皮膚分節。

上肢  正常  
 下肢  正常



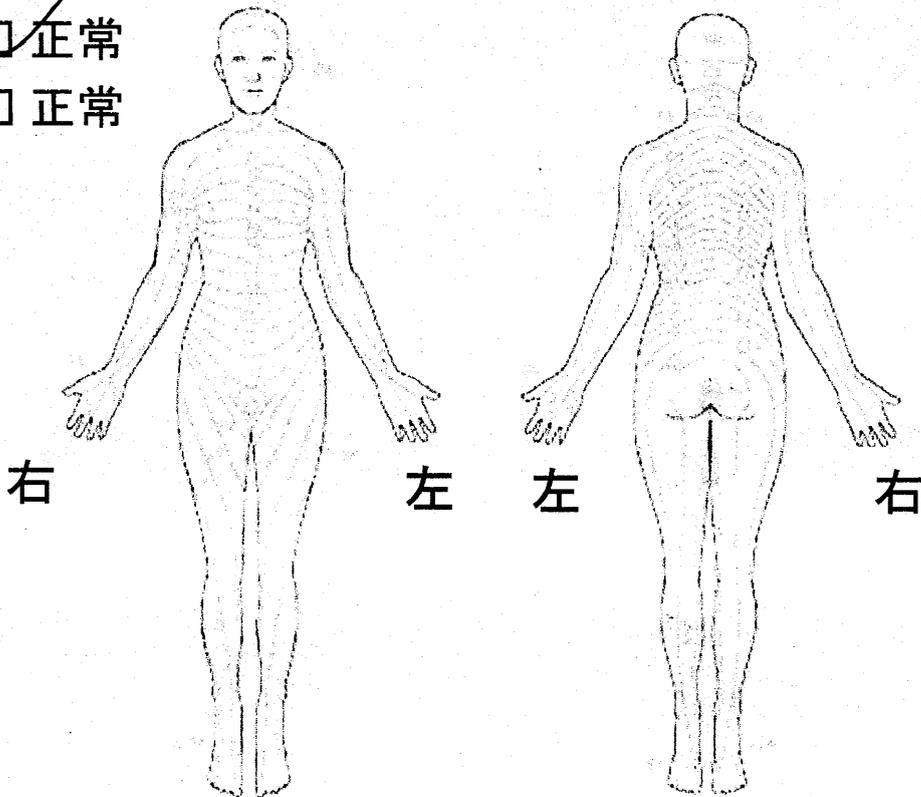

(Redrawn from Keegan JJ, Garrett FD. *Anatomical Record* 102:409-437, 1948; used with permission of The Wistar Institute, Philadelphia, Pennsylvania.)

04.3.28 マッサージ

ホットパック(5分)

① 片側

1A:30 - 1A:50



\*両側から7分。(脂肪腫)

MS 軽め弱め。Th 最後、L 最後、77裂、腸肋のMS 行いませ  
した。①は両側から7分にMS 右側だけ。Th~Lまで。MS 行いませ  
本人より、キリキリした感じ(①)が有る。

04.3.28

12:00 - 12:30

片側P



① - 5分

HP 5分

C - 1~2

骨髄、右肩甲骨の緊張  
MSはうなじで軽くASをした。

04.3.31

18:20 -

1846

X C. ① HP 電気、  
C のみ MS。 ) に変更。



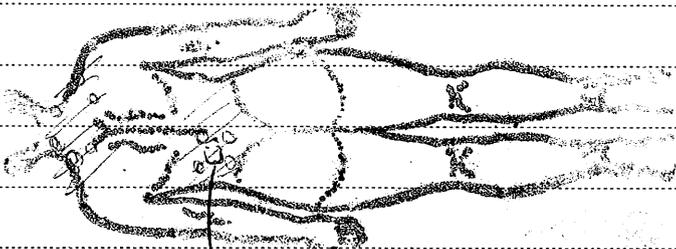

C/2 脂肪腫の下F(22)

04.4.02

1~2 - 1~2, 10282 - 1108

04.4.04

~~片側~~ MS 片側  
5 9:30 - 10:20

04.3.28  
04.3.31  
04.4.02  
04.4.04

月/日

記載者

'04.4.08 本目(平) 0.5. 18:29 - 18:47  
① 電気の打



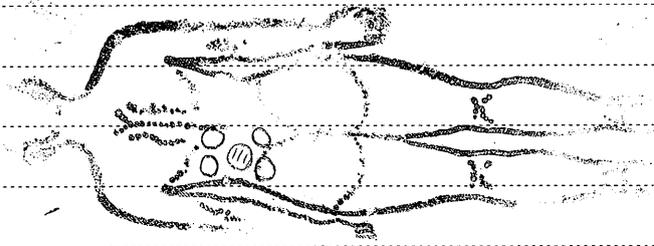

'04.4.11 0.5. ①のMSE 18:00 - 18:20

'04.4.14 0.5 ①のMSE 18:10 - 18:30