

02.4.18

4/17 雑合中  
 2j-19土 一括取付

雑合中が各2回  
 a7 毎週下取  
 入付 踏込

0P) 0P 近 雑合中

→ 踏込

踏込 25分

02.4.18

取 4R-9  
 胸字 1R-7  
 踏 2R-2

<踏込>  
 (35) (踏込) 3P3> / 14TD  
 踏込 373> / 77V  
 踏込 373> (30) 17E14 / 14TD  
 (30) 17V  
~~(35) (踏込) 3P3> / 14TD~~

Dr- 踏込 / 踏  
 MA- 踏込

車に保たれぬ

交通事故チャート

患者ID:                     

本人 (自動車 バイク 自転車 歩行者)  
\* 車の場合 (運転者 助手席 後部座席)

相手 (自動車 バイク 自転車)

他院受診 (有  無 )

診断書発行 (済  未 )

◆理学所見

意識消失 (有  無 ) 頭痛 (有  無 ) 嘔吐 (有  無 )

●頸部痛 (有  無 )

上肢しびれ (有  無 )

可動域制限 (有  無 )

↓  
屈曲 (40°) 伸展 (45°)  
右回旋 (45°) 左回旋 (45°)

Jackson ( ) Spurling ( ) ( )

●肩痛 (有  無 )

可動域制限 (有  無 )

↓  
挙上 (°) (°) 外転 (°) (°)  
外旋 (°) (°) 内旋 (°) (°)

●腰部痛 (有  無 )

下肢しびれ (有  無 )

SLR (°) (°) Flip sign ( ) ( )

足元は  
少し  
むくみ

これら

EPD 30- (かた)  
20- (かた)





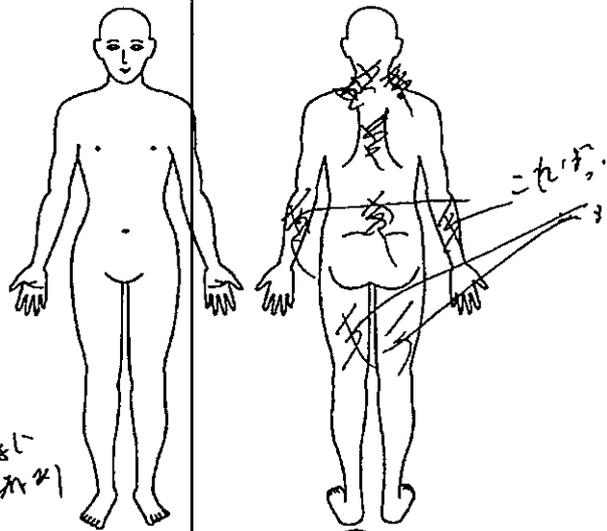

# 画像所見

# 頸椎

2022年4月18日

1. ID ( 159798 )
2. 問診者 ( ) imp ( )
3. 技師情報 ( 鍛冶谷・樋口・山添・仲山・宝珠山・村上・柳野・垣本 )
4. XP 所見

頸椎アライメント	正常 ・ ストレート ・ 後弯	
椎間腔狭小化	あり・なし	5/6・6/7・4/5 3/4・7/Th1
発育性狭窄 (12mm 以下は陽性)	あり ・ なし	
動態での変化	あり ・ なし	
神経孔狭小化	右・左・なし	5/6・6/7・4/5 3/4・7/Th1
OPLL	あり ・ なし	
頸椎前方軟部組織の肥厚	あり ・ なし	
頸長筋の石灰	あり ・ なし	
環軸関節のズレ	あり ・ なし	
胸写異常	あり ・ なし	

図 / コメント

## 5. MRI 所見

ヘルニア	あり・なし	5/6・6/7・4/5 3/4・7/Th1
→	右・中・左	正中・傍正中・外側
骨棘による 神経根圧迫	右・左 なし	5/6・6/7・4/5 3/4・7/Th1
脊髄浮腫	あり・なし	C ( ) レベル
頸椎前方軟部組織 の炎症	あり・なし	
椎体炎症	あり・なし	

図 / コメント

## 6. CT 所見

骨折	あり・なし
転位	あり・なし
回旋位固定	あり・なし
→前方転位	あり・なし

ID 159798 NAME フジイ カズミ

来院 14:47

既往症・原因・主要症状・経過等		処方	手術・処置等
<p>令和 2 年 4 月 20 日</p> <p>S 4/18 初診</p> <p>O 替身提出用、診断書希望 の件代。 ↓ 登行</p> <p>A 今更には月光近への登行 の経路を尋ねたが、 不明との事。</p> <p>P 経路不明の経路は不明 に推定。本人 専攻の経路を 不明との事。 本人の経路を 不明との事。 不明との事。</p>		<p>受働日: E・N・H</p> <p>スポーツ: 大会:</p>	
		(30)	7月
		喘息(ありなし)アレルギー(ありなし)	
<p>体温:</p> <p>特記事項</p>		<p>休業許可 無・有(期間)</p> <p>次回 &lt; 無 1w 2w 3w 4w &gt;</p> <p>( )</p> <p>E・N・H ( )</p> <p>診察室・処置ベッド</p> <p>Dr. 塚・田代・八嶋・石原 ( )</p> <p>&lt; 月 日 : &gt;</p> <p>&lt; X-P・MRI・CT &gt;</p> <p>担当: 本人</p> <p>Dr. 田代</p>	
<p>診断名</p>			

ID 159798

NAME

フジイ カズミ

来院

:

既往症・原因・主要症状・経過等	処方・手術・処置等
<p>令和 2 年 5 月 23 日</p> <p>4/18 <del>頸椎脱臼</del> 初診 <del>腰痛科</del></p> <p>S</p> <p>○ <u>頸: VAS 4~5.</u> ・頸部可動域 右側 制限 知覚 物 ・頸部 側屈 可</p> <p>A 腰背部: 圧痛. 下肢 症状 (-) ○ 痛 感 可 知</p> <p>P <u>2 週 在 院 中</u></p> <p>体温: 36.9</p>	<p>受傷日: 4/19 E・N・H</p> <p>スポーツ: 大会:</p> <p>喘息(あり・なし)アレルギー(あり・なし) ・ロキソニン 750 (50) 1枚 / 1470 (100) 1枚 / 1470</p> <p>休業許可 <input checked="" type="checkbox"/> 有 (期間 ) 次回 &lt; 無 1w 2w 3w 4w &gt; ( ) E・N・H ( ) 診察室・処置ベッド Dr. 堀・田代・八嶋・石原 ( ) &lt; 月 日 : &gt; &lt; X-P・MRI・CT &gt; 担当: 堀 正 Dr. 堀</p>
特記事項	
診断名	

ID 159798

NAME フジイ カズミ

来院 :

既往症・原因・主要症状・経過等	処方・手術・処置等
<p>令和 2 年 6 月 29 日</p> <p>4/18 (初)</p> <p>S</p> <p>頸 前回の同様の経過</p> <p>O 何か物に物にぶつかる。右側の頸にPain その後、右股にかたづけ。三ビレもあつた。 - 右側に頭痛あり。 - 吐き気あり。</p> <p>A 腰部</p> <p>腰痛 背中中心 PAIN 腰痛は右側 PAIN</p> <p>P → 頭痛や腰痛は右側の痛。 ↓ 右側の PAIN 2週間。 湿布経過。</p> <p>体温:</p> <p>特記事項</p> <p>診断名</p>	<p>受傷日: E・N・H</p> <p>スポーツ: 大会:</p>   <p>喘息(ありなし)アレルギー(ありなし) <sup>鼻水</sup></p> <p>④ ワクチン 171 7/10日</p> <p>ワキワクチン (100/142) / (50/100) 1470</p> <p>休業許可 無・有(期間)</p> <p>次回 &lt; 無 1w (2w) 3w 4w &gt;</p> <p>( )</p> <p>E・N・H ( )</p> <p>診察室・処置ベッド</p> <p>Dr. 塚・田代・八嶋・石原 ( )</p> <p>&lt; 月 日 : &gt;</p> <p>&lt; X-P・MRI・CT &gt;</p> <p>担当: do</p> <p>Dr. 村</p>

ID 159798 NAME 73-イカスミ

来院 14:42

既往症・原因・主要症状・経過等		処方・手術・処置等	
<p>令和 2 年 7 月 29 日</p> <p>4/18 初</p> <p>S</p> <p>整形外科で加療中</p> <p>O</p>  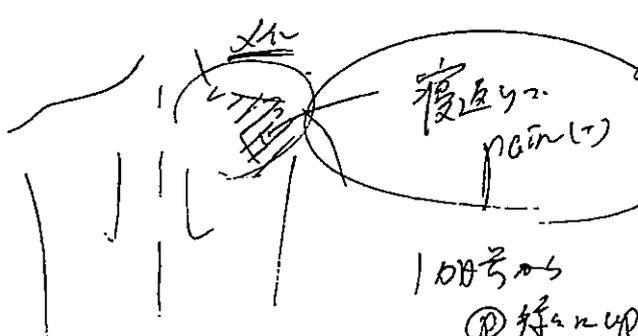 <p>寝返り痛 (腕)</p> <p>VASIO 12 VASIO VAS 3</p> <p>100号の ① 肘 up</p> <p>右 ROM 腕 ① (-)</p> <p>A</p> <p>指首 ① ↓ VAS 1~2</p> <p>P</p> <p>左手も右手も落ちる感じが 右指首痛の痛がひどい セロコシ 常時内服を して様子を見加療中</p>		<p>受傷日: E・N・H</p> <p>スポーツ: 大会:</p>	
<p>体温:</p> <p>特記事項</p>		<p>喘息(ありなし)アレルギー(ありなし)</p> <p>6/29 DO</p> <p>セロコシ 272/1470</p>	
<p>診断名</p>		<p>休業許可 (無) 有 (期間 )</p> <p>次回 &lt; 無 1w 2w 3w 4w &gt;</p> <p>( )</p> <p>E・N・H ( )</p> <p>診察室・処置ベッド</p> <p>Dr. 堺・田代・八嶋・石原 ( )</p> <p>&lt; 月 日 : &gt;</p> <p>&lt; X-P・MRI・CT &gt;</p> <p>担当: 梶</p> <p>Dr. 井手</p>	