Sensation



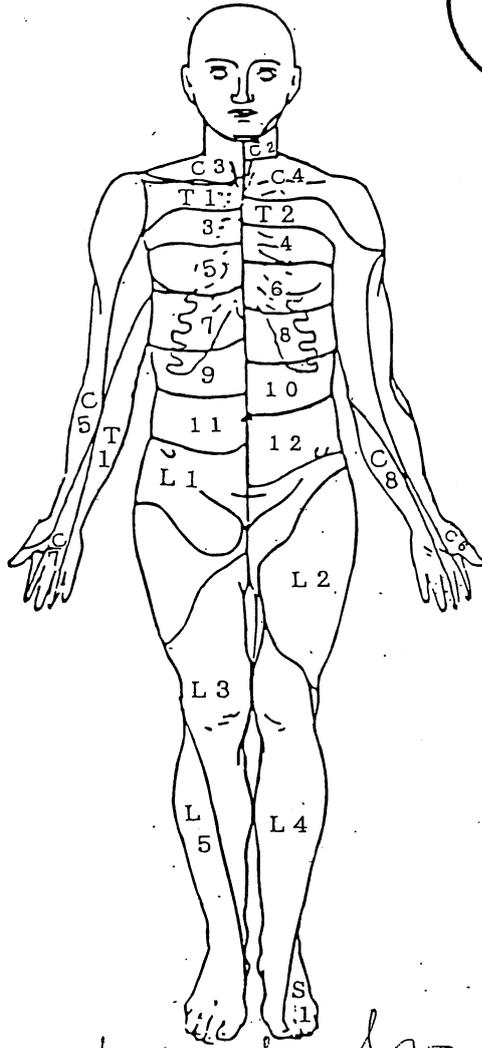

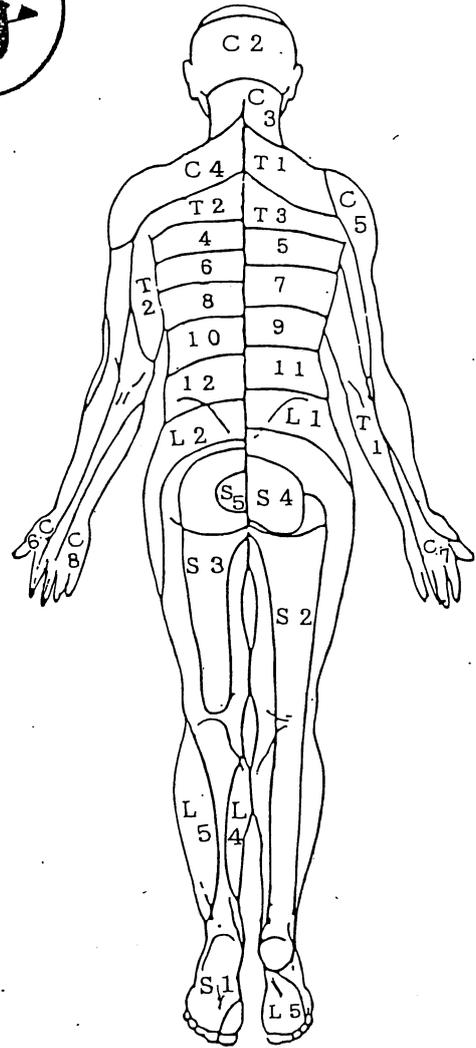

Coord Diad.
FNT
HKT

dup d... d... d...
I/A

Lasegue sign

Lhermitte sign

Gait.

lup

Tandem gait

Squatting

One foot standing

Romberg

(-)



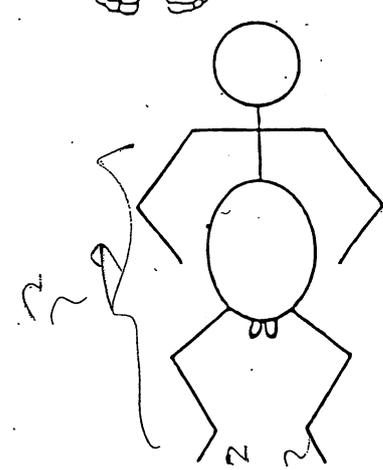

Bab.

Pl R.

Summary

Diag

Mental

Meningeal signs

Pup. (L. R. , anisocoria など)

	Shape	Size	L. R	^R L
Fundus	R		V. F.	
	L			

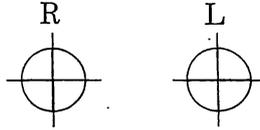

Ocul.move



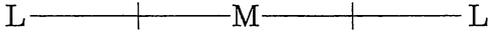

Nystag.

(-)



ptosis

V face touch pain

corneal ref. R L

VII Wrinkle

m.orb.oculi R L
m.orb.oris

N. L. F.

VIII hearing-loss

Rinne

Weber

Tongue (atrophy, fasciculation, deviat,)

Speech, swallowing

Gag reflex

dysarthria

(-)

dysphagia

(-)

Neck

supple

Extr. (atrophy, power, tonus, fasc, contracture, tremor など)

posture of
the patient
pulser ⊕.



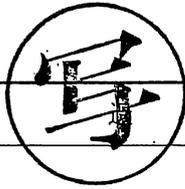

月 日	経	処方・処置・手術等
	0001470699 日野 富美子 栢沼 勝彦	院外処方 2006年04月11日(火)
		(1) ローコール錠(20mg) 1錠
		バイアスピリン錠100mg 1錠
		アテレック錠(10) 1錠
	0001470699 日野 富美子 栢沼 勝彦	1日1回、朝食後 〇 14日分
	診察予約 2006年04月24日(月) 09:00	(2) タガメット錠(200mg) 2錠
	栢沼 09:30	1日2回、朝・夕食後 〇 14日分
	検査のみ	完全1包化
	脳血流シンチグラフィ	薬剤情報提供
18.5.01	<p>↓</p> <p>5.1.91 B 2.1.12 R 5.91</p> <p>BP 138/81 PR 92/min</p> <p>② 5.1.17 ① Brain MRI ④ MCA, PCA watershed infarctions problems</p> <p>① Cerebral infarction</p> <p>② DAT a</p> <p>③</p>	<p>0001470699 日野 富美子 栢沼 勝彦</p> <p>院外処方 2006年05月01日(月)</p> <p>(1) ローコール錠(20mg) 1錠</p> <p>バイアスピリン錠100mg 1錠</p> <p>アテレック錠(10) 1錠</p> <p>1日1回、朝食後 21日分</p> <p>(2) タガメット錠(200mg) 2錠</p> <p>1日2回、朝・夕食後 21日分</p> <p>(3) アリセプトD錠(3mg) 1錠</p> <p>1日1回、朝食後 14日分</p> <p>開始(↑Rp)→2006年05月02日(火) 朝</p> <p>(4) アリセプトD錠(5mg) 1錠</p> <p>1日1回、朝食後 7日分</p> <p>開始(↑Rp)→2006年05月16日(火) 朝</p> <p>完全1包化</p> <p>薬剤情報提供</p>

01470699
 H/ 730
 日野 富美子
 T14.11.20
 神経内科

【画像診断記載用紙】

記載医 栢 沼

【検査日：20 年 8 月 25 日 15 時】

《検査》CT・MRI・MRA (単純・造影)

82才
 '08/06/02 《部位》脳・頸髄・胸髄・腰髄・



氏名： ID番号：

年齢： 歳 性別：男・女 外来・入院

臨床診断名 mcl + (AD)



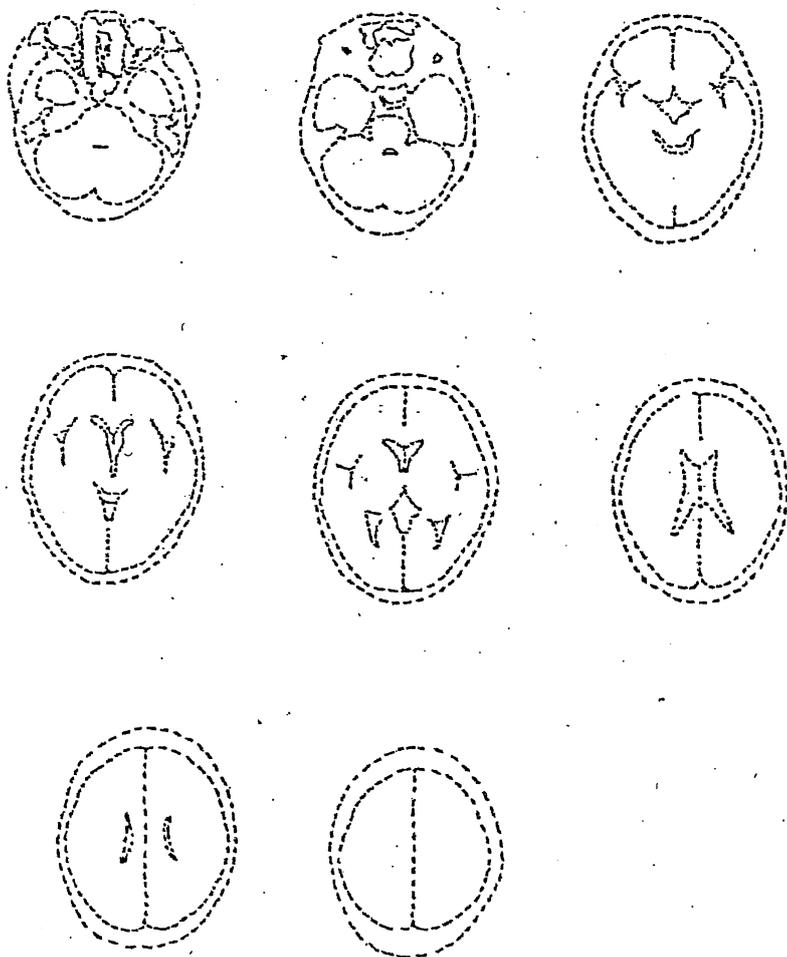

画像診断：

- 1) 所見なし
- 2) 脳梗塞
- 3) 多発性脳梗塞
- 4) 脳出血
- 5) クモ膜下出血
- 6) 慢性硬膜下血腫
- 7) 硬膜下水腫
- 8) 脳外傷 (脳振盪, 脳挫傷)
- 9) 変性性脳疾患 ()
- 10) 脳萎縮 (無・年齢相応)
 (軽度・中等度・高度)
 (び漫性・局在性)

hippocampus
 atrophy (+)

《病変分布》

右・左・両：基底核 (被殻, 淡蒼球,
 右・左・両：視床
 右・左・両：大脳白質 ()
 右・左・両：脳幹 (中脳, 橋, 延髄)
 右・左・両：小脳
 右・左・両：
 PVL (-・+), PVH (-・+), Leukoaraiosis (-・+)

0001470699 日野 富美子 栢沼 勝彦
 MRI 【予約が必要です】

頭部MRI

頭部MRA

脳梗塞+

上記診断でフォロー中の患者。冠状
 断(海馬の評価)をふくめて下さい。

…MRI 予約

15:30